

Olgu sunumu

Akut Schmorl Nodülü

Dr. Cumhuri KILINÇER

Kas-İskelet Sistemi Konseyi (07.07.2021)



Omurganın fonksiyonları

- Omuriliği korumak ➤ **Stabilite**
- Vücudun ana eksenini oluşturmak ➤ **Stabilite**
- Hareketli olmak ➤ **Fleksibilite**

Stabilite X Fleksibilite
(çatışan görevler!)



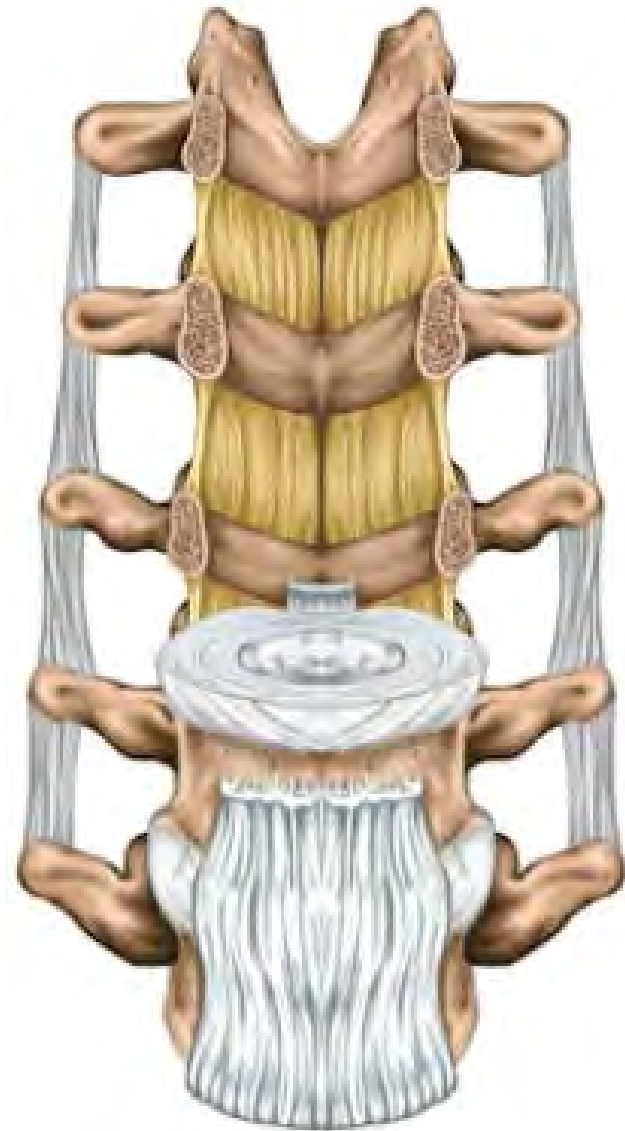

Yaşlanma ve dejenerasyon

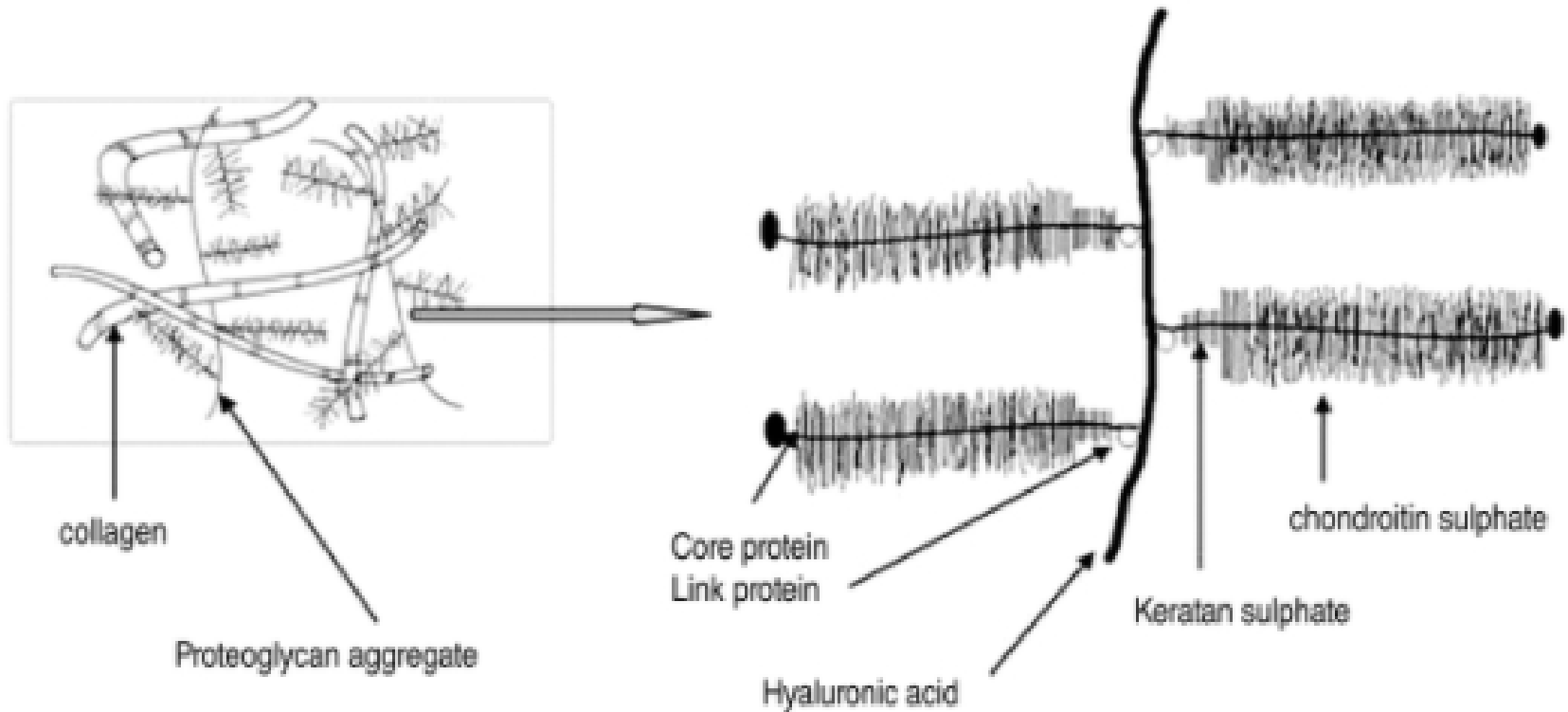

Normal ve dejenere omurga



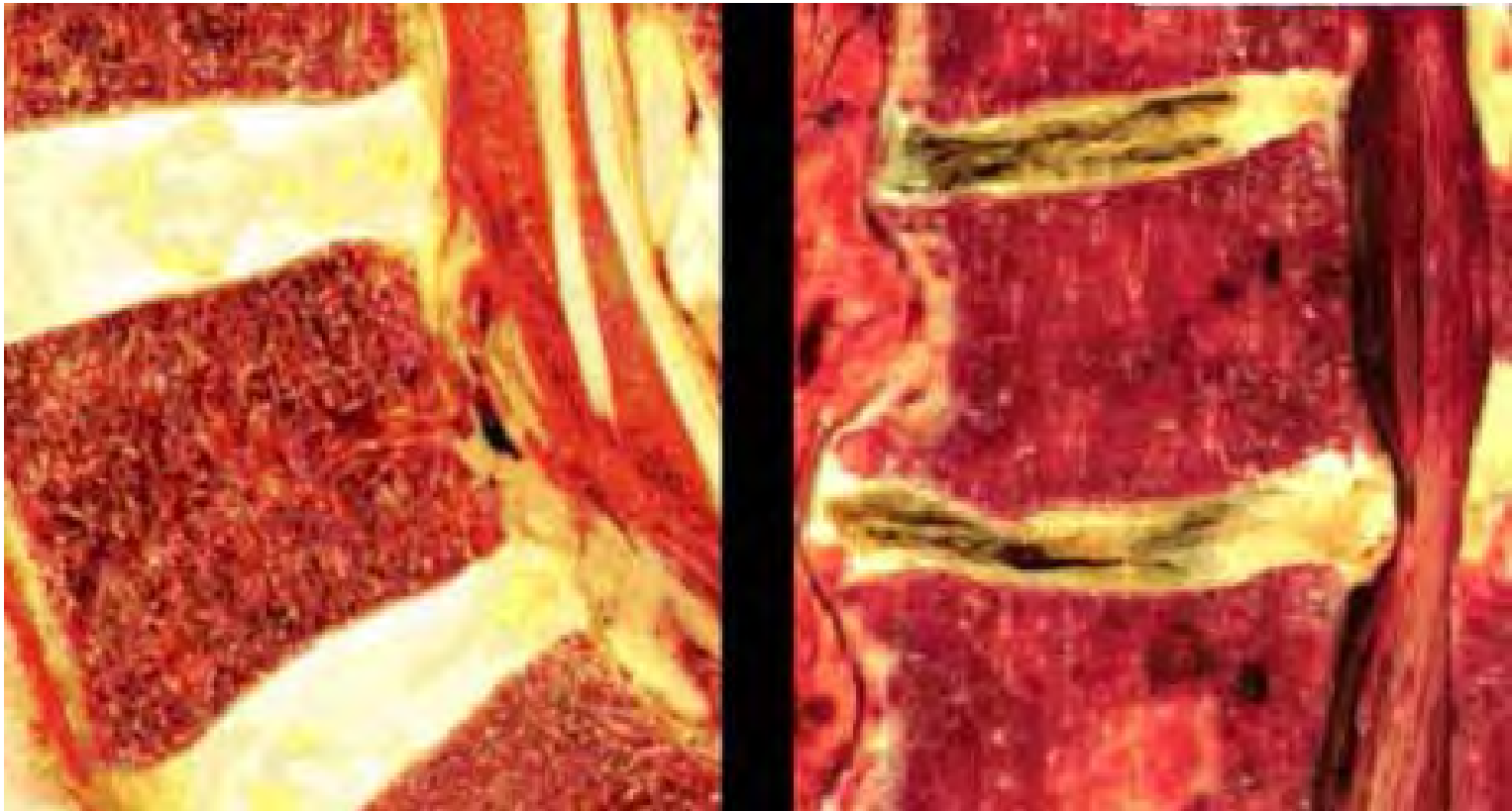

Schmorl Nodülü

- (=İntravertebral disk herniasyonu)
Nuklesu pulpozusun kırkırdak ve kemik endplate'leri delerek korpus içine fıtıklaşması



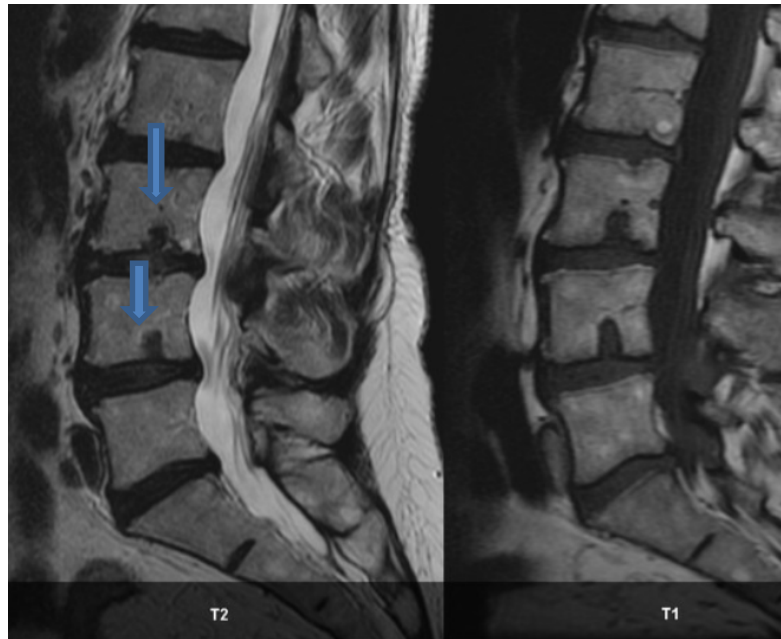

Schmorl Nodülü

- Christian Georg Schmorl (1861 - 1932)
- Alman patolog

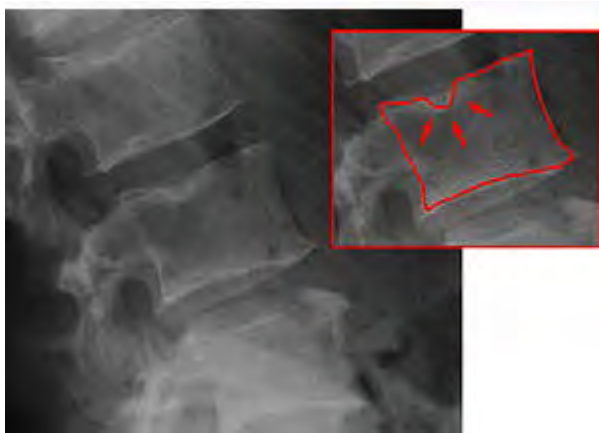

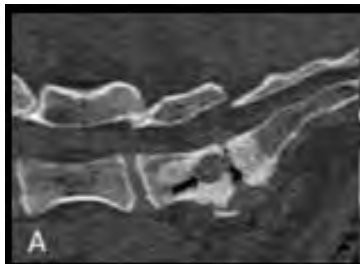

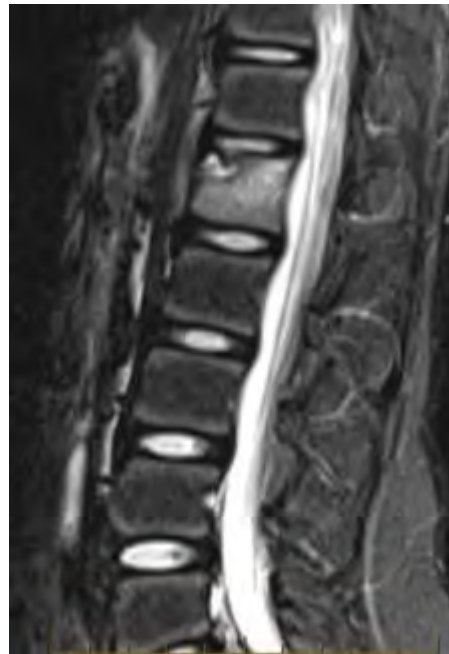

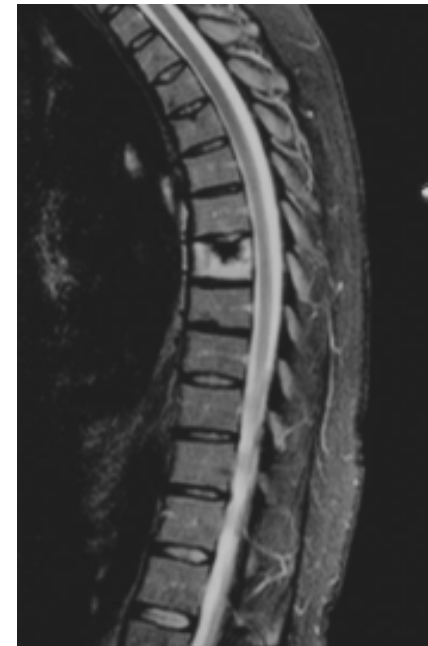

Olgu



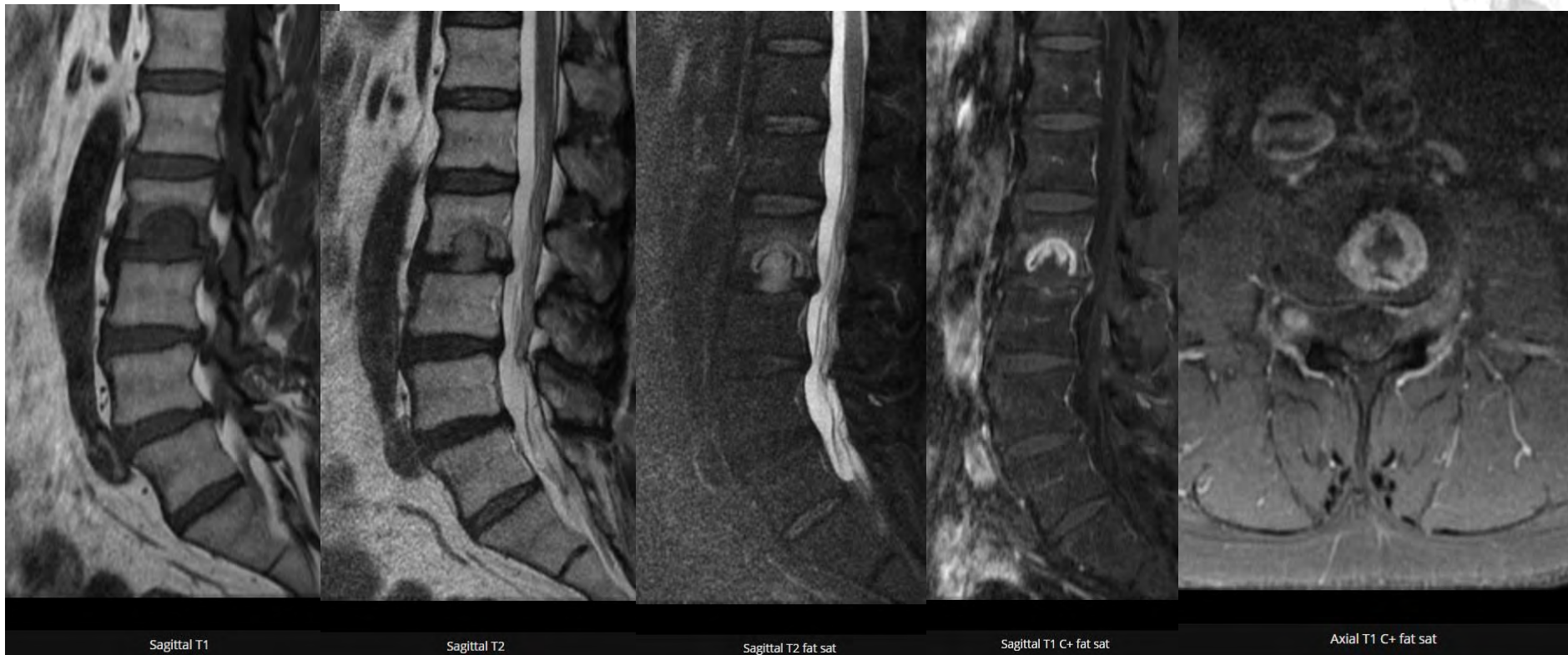

(https://radiopaedia.org/images/33773729?case_id=56636)

Olgu

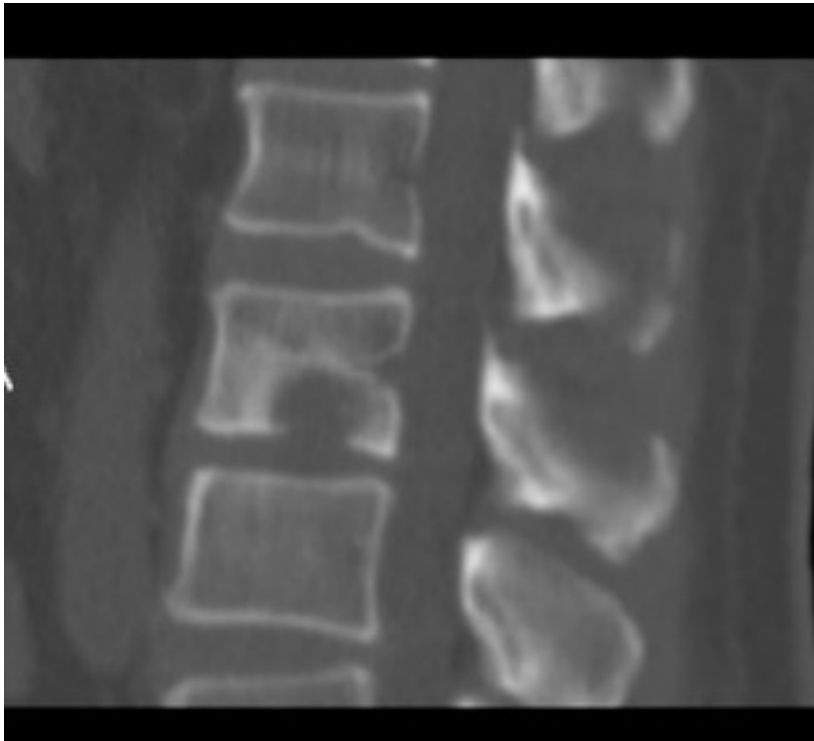

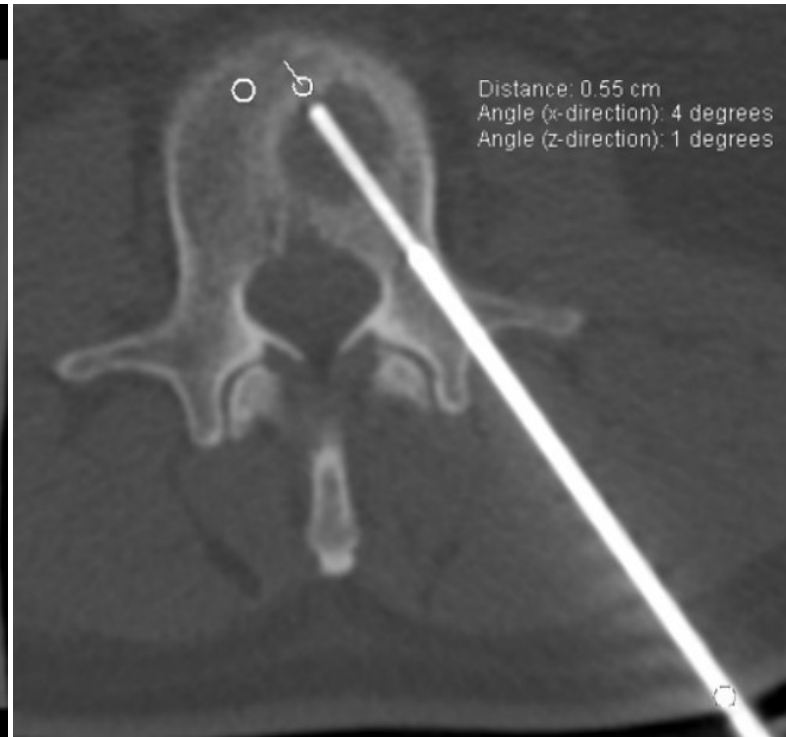

Konseyl olgusu

- 42, K, (165cm, 67Kg)
- 20 gün önce akut başlangıçlı, şiddetli bel ağrısı
- Bel bölgesinde, soldan sağa geçmiş, iliak kıvrı da ağrılı



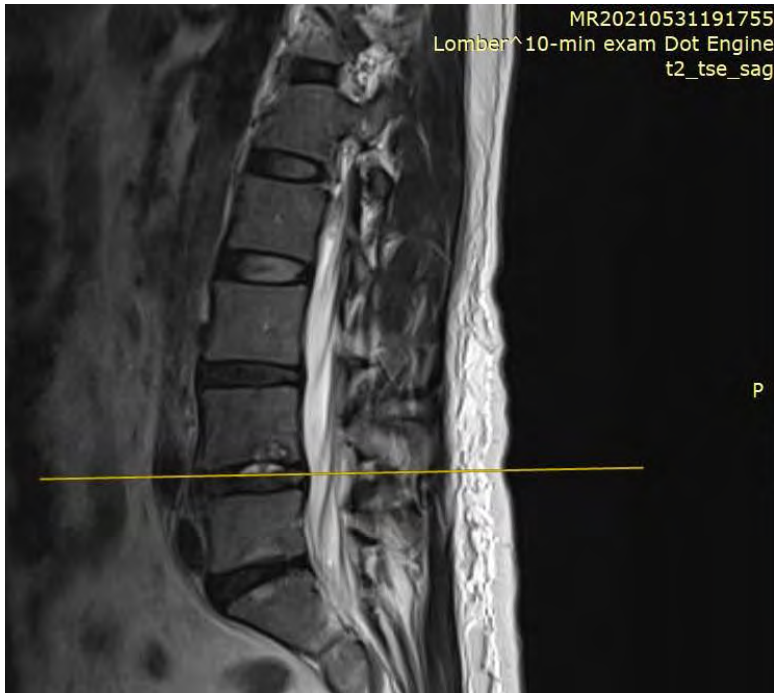

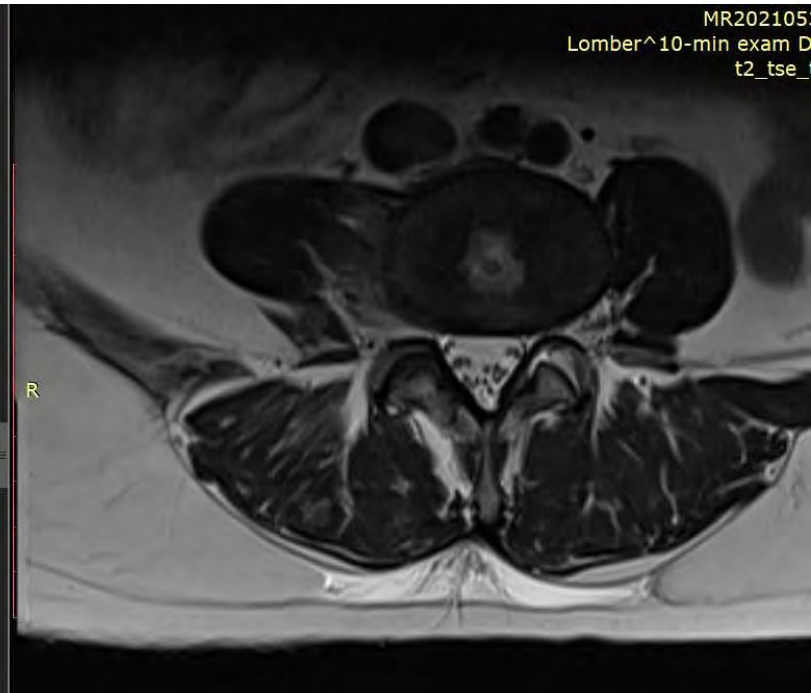

Konsej olgusu



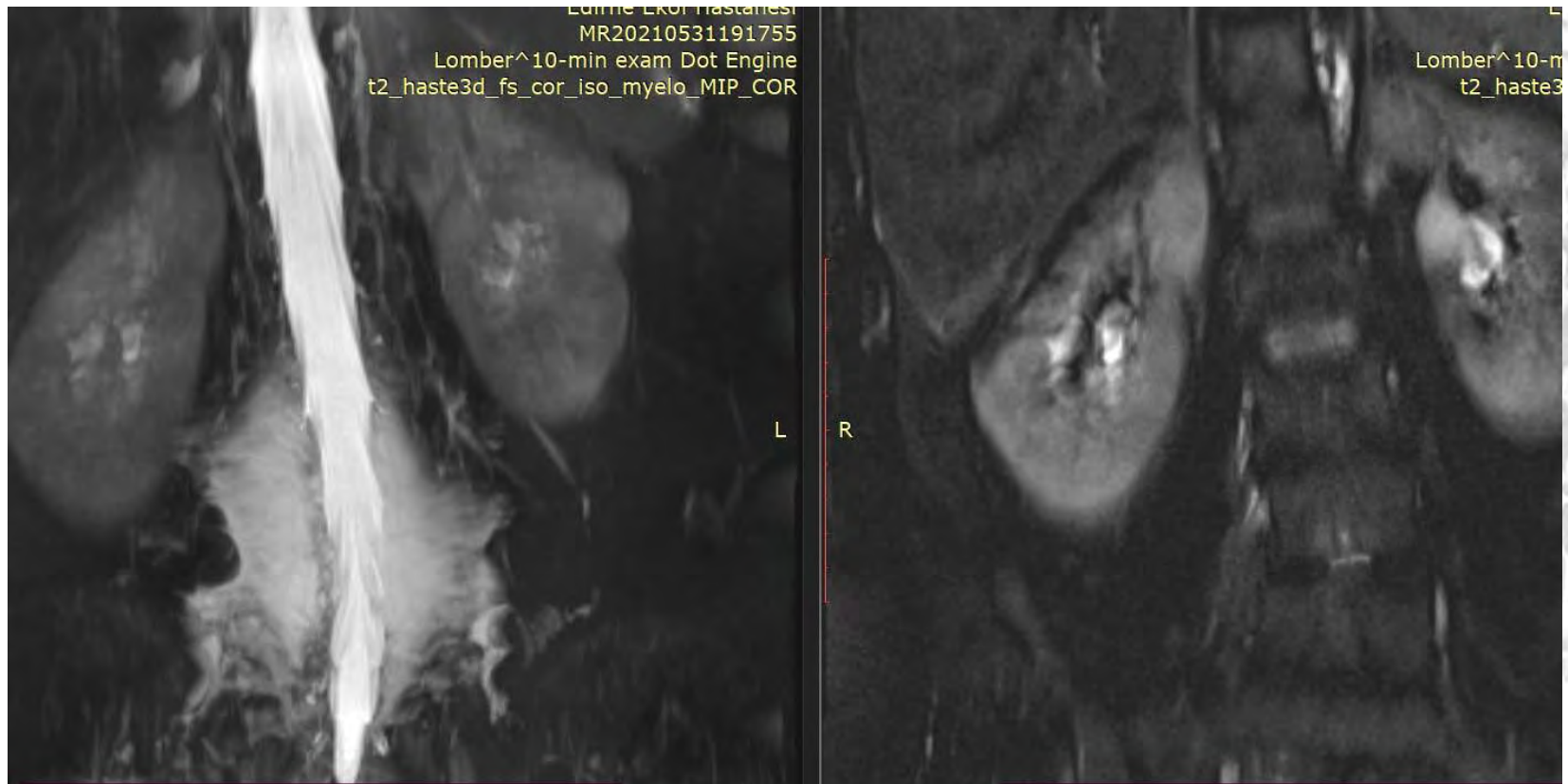

Konseyl olgusu



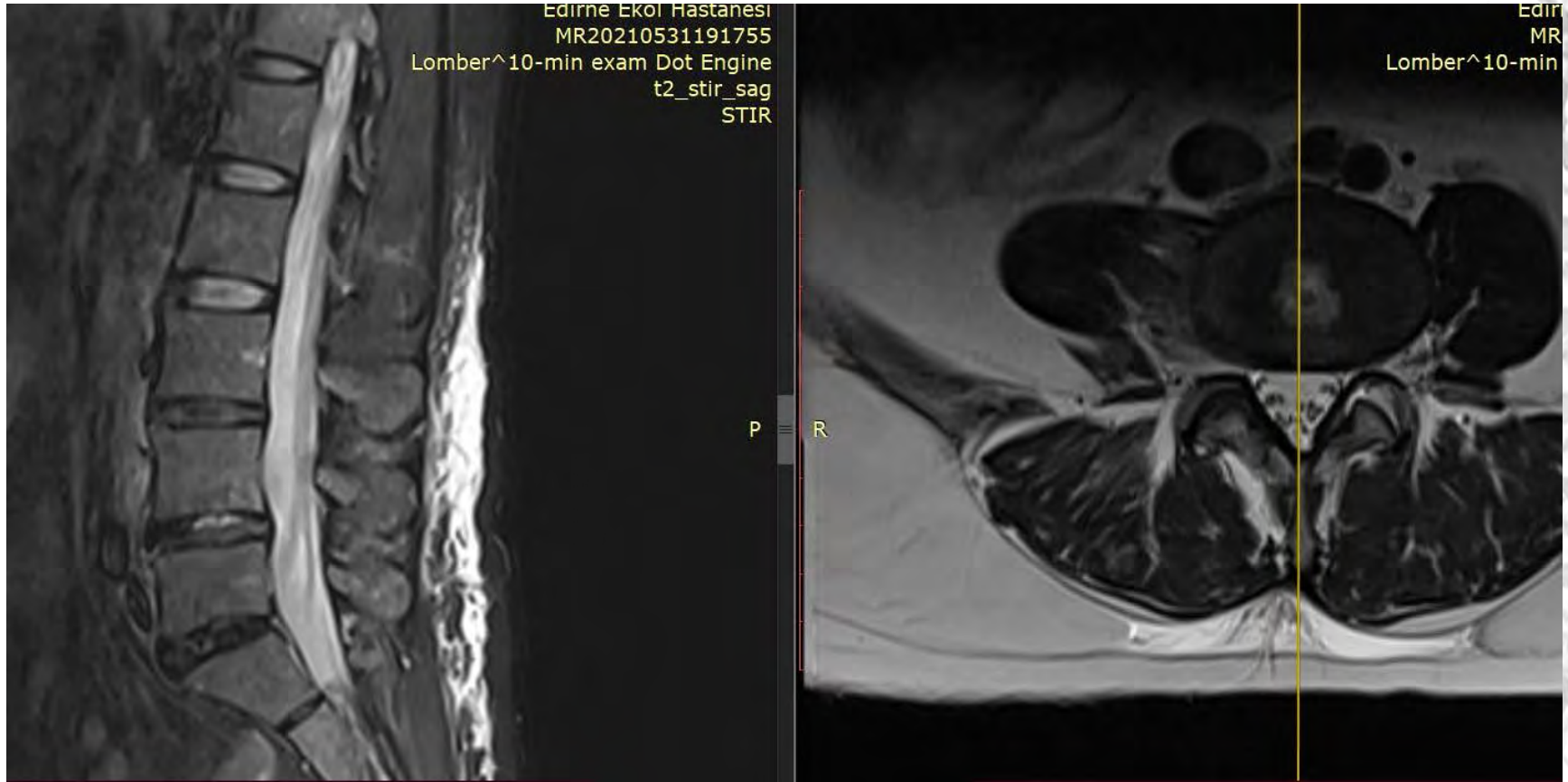

Tedavi: Epidural + İntradiskal enjeksiyon (02.06.2021)



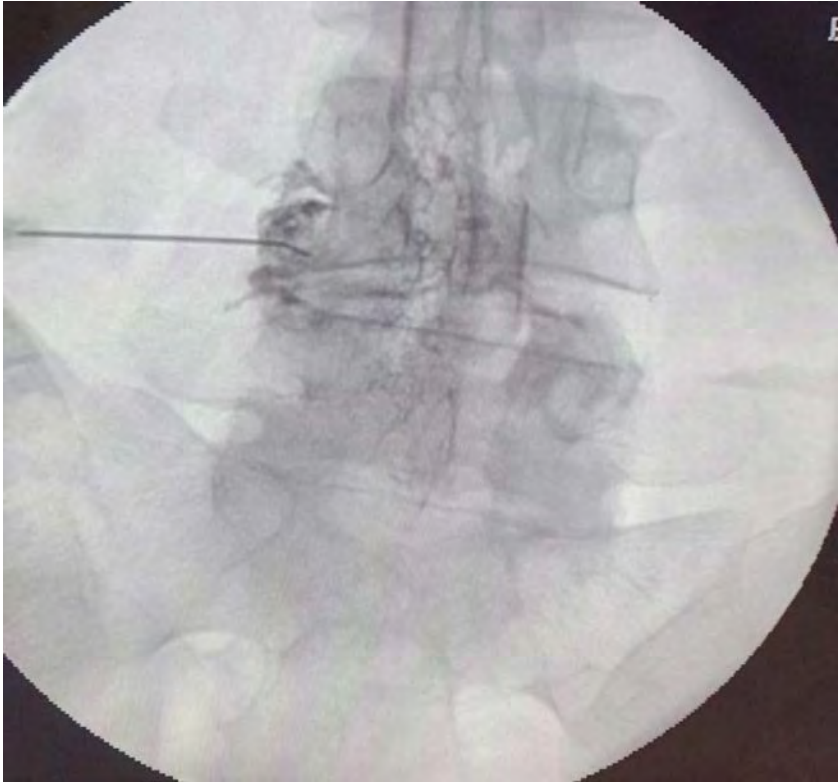

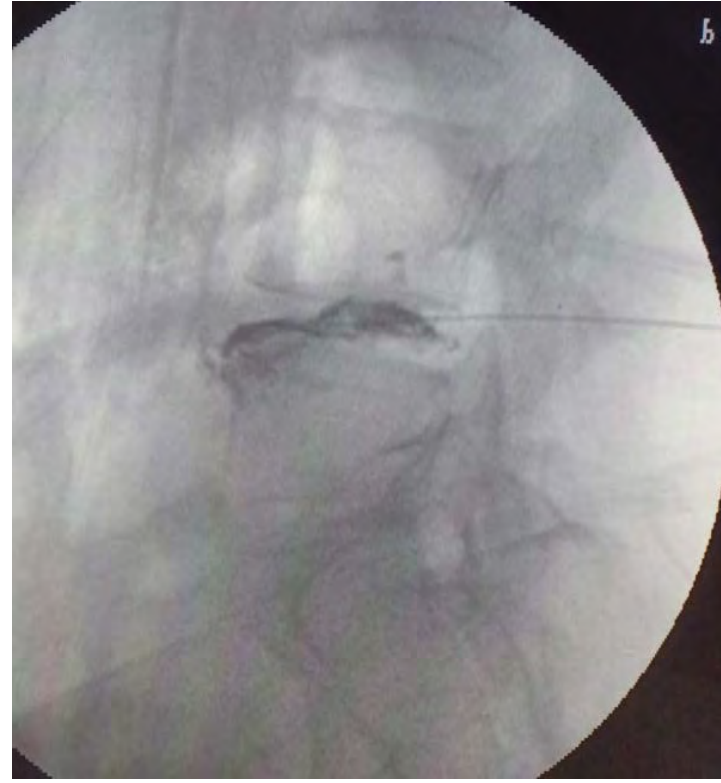

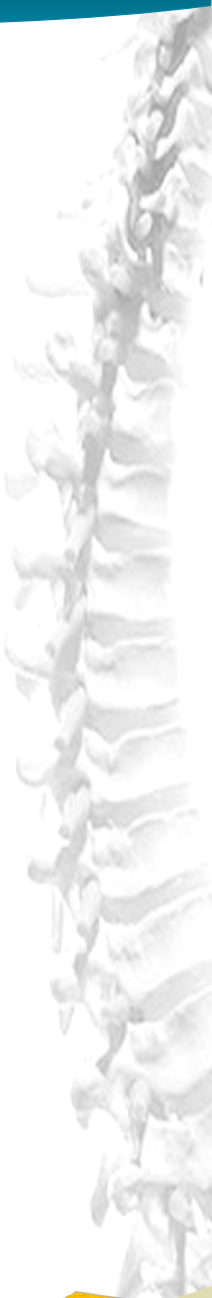

- 07.07.2021: %80 ağrı kontrolü



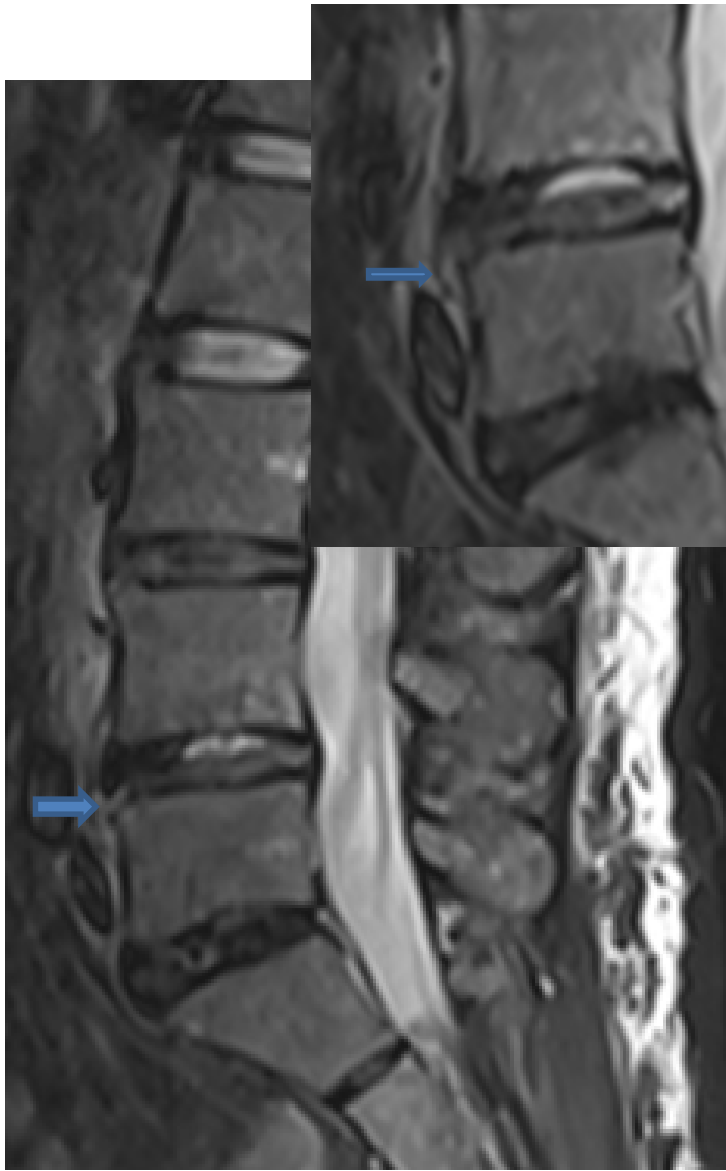

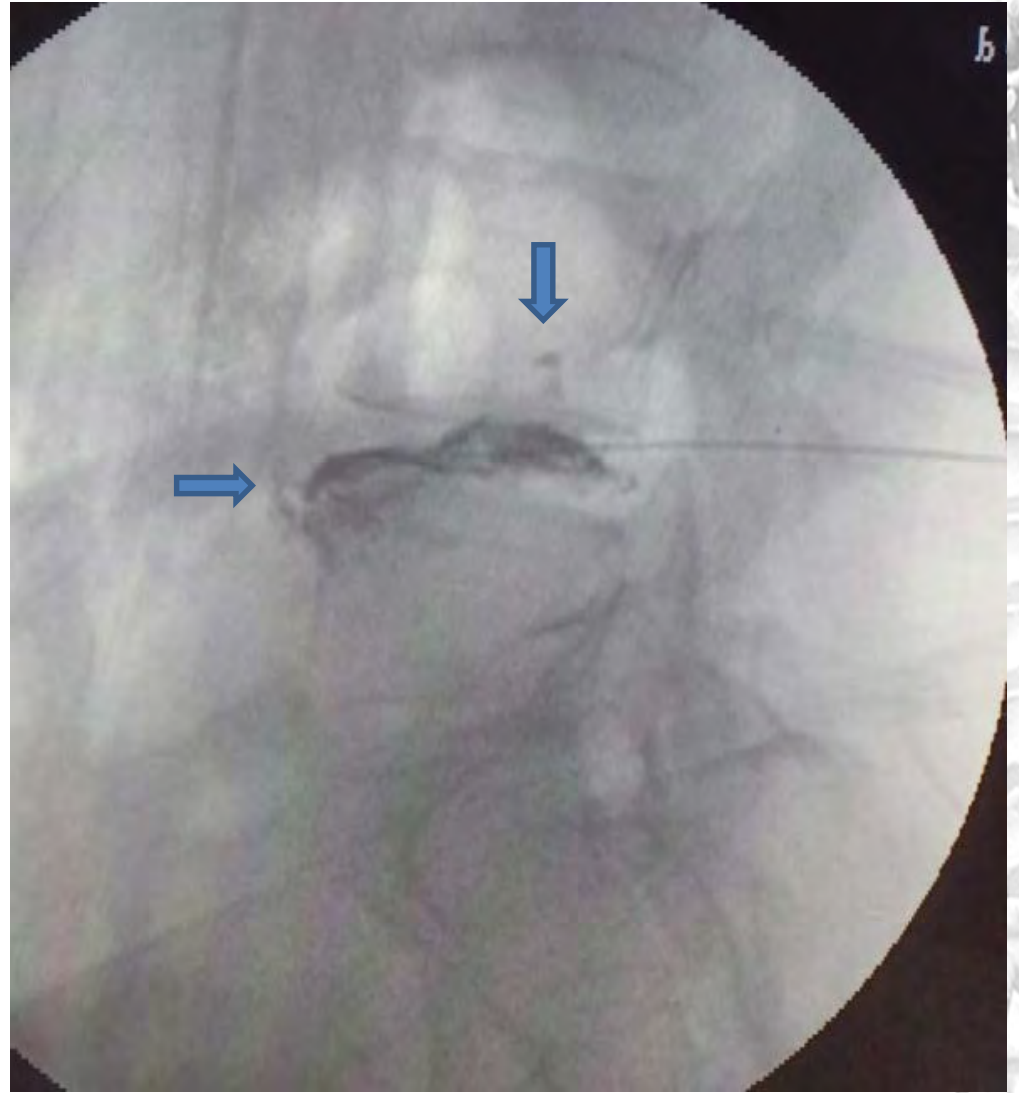

Sonsöz

- Schmorl nodülleri vertikal intraosseöz disk herniyasyonlarıdır
- Filmerde sık görülür, çoğu asemptomatiktir
- Akut/subakut ağrıdan sorumlu olabilirler
- Diğer dejeneratif değişiklikler eşlik edebilir

Medical practice

*The art of medicine
consists in amusing the patient
while nature cures the disease.*

-Voltaire



... teşekkür ederim.